

健康体检报告



圣捷健康体检中心 Shengjie Health Examination Center

单位名称	个人
姓名	麦兴花
性别	女
年龄	59岁
其他信息	
联系电话	18900805176
体检号	260408020004
档案号	P0017615

体检中心地址：阳春春城街道阳春大道南223号盛世豪庭8幢32号
健康服务热线：0662-7651888

圣捷健康体检中心体格检查表

体检号: 260408020004

姓名: 麦兴花

性别: 女

年龄: 59岁

报告阅读说明

尊敬的客人：您所选择的体检项目，并不能完全反映您身体的
全
部情况，某些隐匿性疾病需进行特殊检查。若您有身体不适，要进
一
步检查请联系我们。

本报告仅作健康、保健之用。

圣捷健康体检中心

健康热线：0662-7651888

圣捷健康体检中心体格检查表

体检号: 260408020004

姓名: 麦兴花

性别: 女

年龄: 59岁

姓名	麦兴花	性别	女	年龄	59岁	电话	18900805176
工作单位	个人			身份证号	440727196604100326		
既往病史及过敏史							
体检日期	2026.04.08			体检号	260408020004		
一般健康体检				审核日期: 2026.04.08 检查护士: 林莉莉			
血压	170/90	mmHg	身高	147	cm	体重	61.7
体重	61.7	kg	脉搏	75			
小结: 血压 170/90mmHg :2级高血压;身高: 147 cm 体重: 61.7 kg BMI: 28.55:肥胖							
内科检查				审核日期: 2026.04.08 审核医生: 吴晓霜			
心脏	未见明显异常			发育及营养	良好		
双肾	正常			肺部	未见明显异常		
肝脏	肋下未触及			脾脏	肋下未触及		
神经系统	未见明显异常			精神	未见异常		
小结: 未见明显异常							
外科检查				审核日期: 2026.04.08 审核医生: 刘娥			
皮肤	未见异常			浅表淋巴结	无肿大		
头面部	未见明显异常			甲状腺	无肿大		
脊柱	无畸形			颈部	未见异常		
乳腺	正常			四肢与关节	正常		
其它	正常						
小结: 未见明显异常							
彩色超声(颈总动脉、颈内动脉、颈外动脉)				审核日期: 2026.04.08 审核医生: 覃美华			
左侧颈总动脉IMT厚度: 1.2mm。 右侧颈总动脉IMT厚度: 1.1mm。 双侧颈总动脉远端、近端及颈内、外动脉内径均正常。双侧颈动脉内膜稍增厚, 回声增强, 内壁粗糙不光滑, 双侧颈总动脉分叉前、后壁各见多个低及强回声斑块附着, 较大一个约6.3mmX2.4mm, 各段动脉管腔未见阻塞声像。 多普勒测: 双侧颈总动脉及颈内、外动脉血流流速均正常。							
小结: 双侧颈动脉内膜稍厚增厚, 双侧颈总动脉并多发斑块形成。							
心电图				审核日期: 2026.04.08 审核医生: 张广丽			
HR =65 次/分 PR =132 ms QRS=113 ms QRS轴=3(度) QT/QTc=429/446 ms P/T=85/198 ms RV5/SV1=1.00/0.55 mV RV1/SV5=0.10/0.43 mV							
小结: 窦性心律 电轴左偏(轻度)							
CT(头部)				审核日期: 2026.04.08 审核医生: 荣满民			
右侧基底节区见斑片状低密度灶, 边缘清; 余脑实质未见异常密度灶。脑室系统未见扩张, 脑沟、脑裂部分增宽。中线结构居中。颅骨结构完整。							
小结: 1. 右侧基底节陈旧性腔隙性脑梗塞; 2. 轻度脑萎缩。							

圣捷健康体检中心体格检查表

体检号: 260408020004

姓名: 麦兴花

性别: 女

年龄: 59岁

肝功3项				审核日期: 2026.04.08		审核医生: 陈日典	
项目名称	结果	单位	参考区间	项目名称	结果	单位	参考区间
丙氨酸氨基转移酶	25	U/L	0 - 40	天门冬氨酸氨基转移酶	18	U/L	0 - 35
γ-谷氨酰转肽酶	12	U/L	7 - 45				
小结: 正常							
肾功3项				审核日期: 2026.04.08		审核医生: 陈日典	
项目名称	结果	单位	参考区间	项目名称	结果	单位	参考区间
尿素	5.90	mmol/L	2.6 - 7.5	尿酸	355	umol/L	150 - 360
肌酐	73	umol/L	41 - 73				
小结: 正常							
血脂6项				审核日期: 2026.04.08		审核医生: 陈日典	
项目名称	结果	单位	参考区间	项目名称	结果	单位	参考区间
总胆固醇	6.46 ↑	mmol/L	0 - 5.18	甘油三酯	1.34	mmol/L	0 - 1.70
高密度脂蛋白胆固醇	1.31	mmol/L	>1.04	低密度脂蛋白胆固醇	3.42 ↑	mmol/l	0 - 3.37
载脂蛋白A1	1.01	g/L	1.00 - 1.60	载脂蛋白B	0.68	g/L	0.6 - 1.20
小结: 总胆固醇偏高(结果: 6.46 mmol/L 参考范围: 0-5.18); 低密度脂蛋白胆固醇偏高(结果: 3.42 mmol/l 参考范围: 0-3.37)							
空腹血糖				审核日期: 2026.04.08		审核医生: 陈日典	
项目名称	结果	单位	参考区间	项目名称	结果	单位	参考区间
葡萄糖	5.90	mmol/L	3.9 - 6.10				
小结: 正常							
同型半胱氨酸				审核日期: 2026.04.08		审核医生: 陈日典	
项目名称	结果	单位	参考区间	项目名称	结果	单位	参考区间
血同型半胱氨酸	7.4	umol/L	0 - 10				
小结: 正常							
血常规				审核日期: 2026.04.08		审核医生: 陈日典	
项目名称	结果	单位	参考区间	项目名称	结果	单位	参考区间
RBC平均HB含量(MCH)	29.5	pg	27.0 - 34.0	RBC平均HB浓度(MCHC)	332	g/L	316 - 354
白细胞数目(WBC)	6.81	10 ⁹ /L	3.50 - 9.50	大血小板百分比(P-LCR)	15.40	%	11.0 - 45.0
大血小板计数(P-LCT)	33	10 ⁹ /L	30 - 90	单核细胞百分比(MONO%)	5.6	%	3.0 - 10.0
单核细胞数目(MONO#)	0.38	10 ⁹ /L	0.10 - 0.60	红细胞比积(HCT)	40.8	%	35.0 - 45.0
红细胞数(RBC)	4.60	10 ¹² /L	3.80 - 5.10	红细胞体积分布宽度CV(RDW-CV)	12.7	%	11.0 - 16.0
红细胞体积分布宽度SD(RDW-SD)	40.0	fL	35.0 - 56.0	淋巴细胞百分比(LYMPH%)	26.3	%	20.0 - 50.0
淋巴细胞数目(LYMPH#)	1.79	10 ⁹ /L	1.10 - 3.20	平均红细胞体积(MCV)	88.6	fL	82.0 - 100.0
平均血小板体积(MPV)	8.6	fL	6.5 - 12.0	嗜碱性粒细胞百分比(BASO%)	0.20	%	0.0 - 1.0

圣捷健康体检中心体格检查表

体检号: 260408020004

姓名: 麦兴花

性别: 女

年龄: 59岁

嗜碱性粒细胞数目 (BASO#)	0.010	$10^9/L$	0.00 - 0.06	嗜酸性粒细胞百分比 (EO%)	1.40	%	0.4 - 8.0
嗜酸性粒细胞数目 (EO#)	0.10	$10^9/L$	0.02 - 0.52	血红蛋白浓度 (HGB)	136	g/L	115 - 150
血小板 (PLT)	211	$10^9/L$	125 - 350	血小板体积分布宽度 (PDW)	16.0	%	9.0 - 17.0
血小板压积 (PCT)	0.182	%	0.108 - 0.282	中性粒细胞百分比 (NEUT%)	66.5	%	40.0 - 75.0
中性粒细胞数目 (NEUT#)	4.53	$10^9/L$	1.80 - 6.30				
小结: 正常							

体检综述

1【一般健康体检】

血压 170/90mmHg :2级高血压;身高: 147 cm 体重: 61.7 kg BMI: 28.55:肥胖

双侧颈动脉内膜稍厚增厚, 双侧颈总动脉并多发斑块形成。

5【心电图】

窦性心律

电轴左偏(轻度)

6【CT(头部)】

1. 右侧基底节陈旧性腔隙性脑梗塞;
2. 轻度脑萎缩。

7【血常规】

正常

8【肝功3项】

正常

9【肾功3项】

正常

10【血脂6项】

2【内科检查】

总胆固醇偏高(结果: 6.46 mmol/L 参考范围: 0-5.18);

低密度脂蛋白胆固醇偏高(结果: 3.42 mmol/l 参考范围: 0-3.37)

11【空腹血糖】

正常

圣捷健康体检中心体格检查表

体检号: 260408020004

姓名: 麦兴花

性别: 女

年龄: 59岁

12【同型半胱氨酸】

正常

2

2

未见明显异常

2

2

2

2

2

2

2

2

2

2

2

2

2

2

2

2

2

2

2

2

3【外科检查】

2

未见明显异常

4【彩超检查】

医生建议

1

1

1

1

1

1

1

1

1

1

1

1

圣捷健康体检中心体格检查表

体检号: 260408020004

姓名: 麦兴花

性别: 女

年龄: 59岁

【右侧基底节陈旧性腔隙性脑梗塞】

建议: 就诊神经内科, 完善血糖、血脂、血压等血管危险因素检查, 遵医嘱服用抗血小板聚集、改善脑循环的药物, 同时控制基础疾病(如高血压、糖尿病等), 定期复查头颅影像学检查。

【轻度脑萎缩】

建议神经外科进一步诊治。

【总胆固醇偏高】

建议(1) 低脂低糖饮食, 控制每日食物总量, 少食蛋黄、肥肉、动物内脏、骨髓、鸡皮、鸭皮等含胆固醇量高的食物, 多进食含高纤维素的蔬菜水果, 木耳、香菇、大蒜、洋葱等食物有利于降低血脂和防治动脉粥样硬化。限酒、避免酗酒。(2) 保持心情舒畅, 坚持适量运动, 超重及肥胖者应适度减肥。(3) 定期复查, 必要时可在医生指导下降脂治疗。

【低密度脂蛋白胆固醇偏高】

建议低脂饮食, 多吃蔬菜水果, 少吃动物内脏, 适当增加运动, 控制体重, 定期复查, 必要时考虑降脂治疗。[科普说明] 低密度脂胆固醇升高是动脉粥样硬化的独立危险因素, 可以导致冠心病、心肌梗塞、中风、急性胰腺炎、肝脾肿大、皮肤黄色瘤等。

总检医师:

审核医师:

审核日期: 2026.04.09

体检单位公章



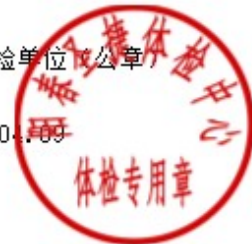

打印日期: 2026.04.09